Cuba confirma 505 nuevos casos con Covid, dos fallecidos y 221 altas médicas (+Fotos)

Image not found or type unknown



El epidemiólogo informó que 38 personas se encontraban en las terapias intensivas, de ellos, 17 en estado crítico y 21 en estado grave. Foto: Archivo/RHC.

La Habana, 14 ene (RHC) El Director Nacional de Epidemiología del Ministerio de Salud Pública de Cuba (Minsap), Francisco Durán, reportó este jueves 505 personas confirmadas con la Covid-19, tras el estudio de 14 579 muestras en los 18 laboratorios de biología molecular del país.

En la conferencia habitual de prensa, el doctor lamentó el fallecimiento de dos personas debido al nuevo coronavirus. Se trata de una señora de 83 años de la provincia oriental de Santiago de Cuba y una cubana de 87 años de Camaguey. Ambas pacientes poseían múltiples comorbilidades asociadas.

Al cierre del día de ayer, se encontraban ingresados 7214 personas, sospechosos 2567, en vigilancia 987 y confirmados activos 3660. El país acumula 1 649 009 muestras procesadas y 16 549 (1.00%) personas confirmadas desde el inicio de la pandemia en el pasado mes de marzo.

De los diagnosticados 366 (72,5%) fueron contacto de casos confirmados, 33 (6,5%) tuvieron fuente de infección en el exterior del país y en 37 no se se precisaba la fuente de infección para un (7,3%).

El especialista explicó que el 20,2% de los casos confirmados en la jornada han estado vinculados con viajeros; mientras que el 68,8% de los casos autóctonos desde el pasado mes de noviembre están relacionados con viajeros.

En cuanto al sexo, 261 (51,7%) fueron mujeres y 244 (48,3%) son del sexo masculino. En el momento del estudio 264 (52,3%) eran asintomáticos.

Atendiendo a los grupos etarios, Durán precisó que se diagnosticaron 69 menores de 20 años, de ellos 54 en edades pediátricas y cinco se reportan de graves. De igual manera, 206 casos se encuentran entre 20 y 39 años, 148 entre los 40 y 59 años y con 60 años y más se confirmaron 82 pacientes

Precisó que de los caso confirmados, 472 fueron autóctonos y 33 importados de los cuales provienen principalmente de Estados Unidos (6), México (5), Polonia (4) y Haití (3). De los diagnostiados la víspera 12 fueron extranjeros.

Al cierre de la jornada se encontraban 3660 personas activas con la enfermedad, 3349 estaban estables, se acumulaban 160 fallecidos para una letalidad de 0,9% y 16 549 confirmados desde el inicio de la pandemia.

Hasta el momento se evacuaron dos personas, 28 retornaron a su país y se dieron en el día de ayer 221 altas médicas para un acumulado de 12 699 recuperados (76,7%).

El epidemiólogo informó que 38 personas se encontraban en las terapias intensivas, de ellos, 17 en estado crítico y 21 en estado grave.

Distribución de los casos confirmados por provincias y municipios:

Pinar del Río: 6 casos

- Pinar del Río: 5 (contactos de casos confirmados).
- La Palma: 1 (importado).

Artemisa: 19 casos

- Bauta: 2 (contactos de casos confirmados)
- Alquizar: 5 (contactos de casos confirmados).
- Guanajay: 6 (contactos de casos confirmados).
- San Cristóbal: 2 (contactos de casos confirmados).
- San Antonio de los Baños: 2 (contactos de casos confirmados).
- Artemisa: 2 (contactos de casos confirmados).

La Habana: 175 casos

- Diez de Octubre: 19 (10 contactos de casos confirmados, 5 importados y 4 sin fuente de infección precisada).
- Arroyo Naranjo: 24 (21 contactos de casos confirmados y 3 sin fuente de infección precisada).
- Boyeros: 18 (contactos de casos confirmados).
- Centro Habana: 21 (contactos de casos confirmados).
- Cerro: 5 (contactos de casos confirmados).
- Cotorro: 7 (contactos de casos confirmados).
- Guanabacoa: 9 (contactos de casos confirmados).
- Habana del Este: 11 (10 contactos de casos confirmados y 1 sin fuente de infección precisada).
- Habana Vieja: 11 (contactos de casos confirmados).
- La Lisa: 13 (12 contactos de casos confirmados y 1 importado).
- Marianao: 3 (contactos de casos confirmados).
- Playa: 14 (10 contactos de casos confirmados y 4 importados).
- Plaza de la Revolución: 11 (9 contactos de casos confirmados y 2 importados).
- Regla: 2 (contactos de casos confirmados).
- San Miguel del Padrón: 7 (contactos de casos confirmados).

Mayabeque: 5 casos

- Güines: 5 (3 contactos de casos confirmados, 1 importado y 1 sin fuente de infección precisada)

Matanzas: 85 casos

- Calimete: 2 (contactos de casos confirmados).
- Cárdenas: 27 (26 contactos de casos confirmados y 1 importado).
- Colón: 10 (contactos de casos confirmados).
- Jagüey Grande: 5 (4 contactos de casos confirmados y 1 importado).
- Jovellanos: 8 (7 contactos de casos confirmados y 1 importado).
- Los Arabos: 1 (contacto de caso confirmado).
- Martí: 1 (contacto de caso confirmado).
- Matanzas: 27 (contactos de casos confirmados).
- Pedro Betancourt: 2 (contactos de casos confirmados).
- Perico: 2 (contactos de casos confirmados).

Cienfuegos: 9 casos

- Cienfuegos: 5 (contactos de casos confirmados).
- Abreus: 1 (contacto de caso confirmado).
- Palmira: 1 (contacto de caso confirmado).
- Cruces: 2 (1 contacto de caso confirmado y 1 importado).

Villa Clara: 41 casos

- Caibarién: 5 (1 contacto de caso confirmado y 4 importados).
- Manicaragua: 2 (contactos de casos confirmados).
- Placetas: 3 (contactos de casos confirmados).

- Santa Clara: 31 (30 contactos de casos confirmados y 1 importado).

Sancti Spíritus: 2 casos

- Sancti Spíritus: 2(1 contacto de caso confirmado y 1 sin fuente de infección precisada)

Ciego de Ávila: 27 casos

- Bolivia: 1(importado)
- Chambas: 1(contacto de caso confirmado)
- Ciego de Ávila: 4(3 contactos de casos confirmados y 1 importado)
- Ciro Redondo: 1 (sin fuente de infección precisada)
- Florencia: 1 (sin fuente de infección precisada)
- Majagua: 10(9 contactos de casos confirmados y 1 sin fuente de infección precisada)
- Morón: 9(7 contactos de casos confirmados, 1 importado y 1 sin fuente de infección precisada)

Camagüey: 15 casos

- Camagüey: 15(10 contactos de casos confirmados y 5 sin fuente de infección precisada)

Las Tunas: 11 casos

- Las Tunas:7(6 contactos de casos confirmados y 1 importado)
- Jesús Menéndez: 1 (contacto de caso confirmado)
- Puerto Padre: 3 (contactos de casos confirmados)

Granma: 5 casos

- Bayamo: 4(contactos de casos confirmados)

- Manzanillo: 1(contacto de caso confirmado)

Holguín: 8 casos

- Holguín: 3(1 contacto de caso confirmado y 2 importados)
- Mayarí: 1(contacto de caso confirmado)
- Moa: 1(contacto de caso confirmado)
- Rafael Freyre: 1(contacto de caso confirmado)
- Sagua de Tánamo: 1(contacto de caso confirmado)
- Urbano Noris: 1(contacto de caso confirmado)

Santiago de Cuba: 91 casos

- Contramaestre: 4(contactos de casos confirmados y 1 importado)
- Guamá: 2(contacto de caso confirmado y 1 importado)
- II Frente: 1(sin fuente de infección precisada)
- III Frente: 1(contacto de caso confirmado)
- Mella: 1(contacto de caso confirmado)
- Palma Soriano: 3(contactos de casos confirmados)
- San Luis: 2(1 contacto de caso confirmado y 1 sin fuente de infección precisada)
- Santiago de Cuba: 76 (58 contactos de casos confirmados, 2 importados y 16 sin fuente de infección precisada)
- Songo La Maya: 1 (contacto de caso confirmado)

Guantánamo: 5 casos

- El Salvador: 4(contactos de casos confirmados)
- Guantánamo: 1(contacto de caso confirmado)

Isla de la Juventud: 1(contacto de caso confirmado)



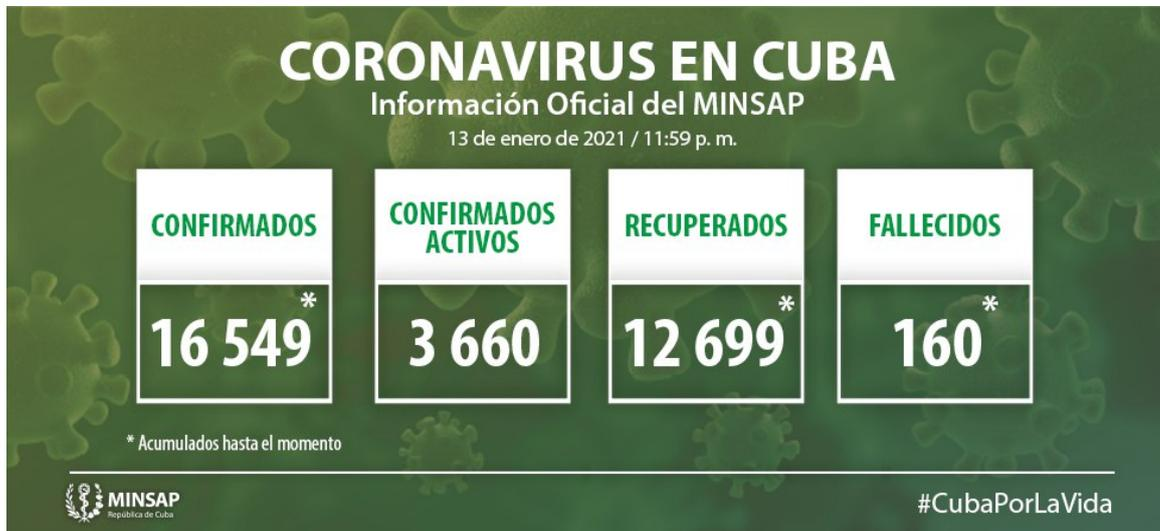

Pacientes en estado crítico

- Ciudadano cubano de 58 años de edad, residente en el municipio Matanzas, provincia del mismo nombre. Antecedentes Patológicos Personales: Enfermedad Pulmonar Obstructiva Crónica. Se encuentra en Terapia Intensiva, afebril, sedado, en ventilación mecánica, con distress respiratorio moderado. Hemodinámicamente estable, apoyado con aminas. Buen ritmo diurético. Gasometría con una hipoxemia severa. Rayos x de tórax sin cambios, extensas lesiones intersticiales bilaterales en ambos campos pulmonares. Ecocardiograma con una disfunción sistólica moderada del ventrículo izquierdo. **Reportado de crítico inestable**
- Ciudadana cubana de 57 años de edad, residente en el municipio Matanzas, provincia del mismo nombre Antecedentes Patológicos Personales: Hipertensión Arterial, Diabetes Mellitus. Se encuentra en Terapia Intensiva, con fiebre de 38°C, sedada y relajada, en ventilación mecánica, con un distress respiratorio moderado. Hemodinámicamente inestable, apoyado con aminas. Buen ritmo diurético. Gasometría con una hipoxemia severa. Rayos X de tórax. Lesiones intersticiales hacia tercio medio de ambos campos pulmonares. **Reportada de crítico inestable.**
- Ciudadano cubano de 64 años de edad, residente en el municipio Cárdenas, provincia Matanzas. Antecedentes Patológicos Personales: Hipertensión Arterial. Se encuentra en Terapia Intensiva, afebril, con empeoramiento del cuadro de insuficiencia respiratoria por lo que se intuba y se ventila, en ventilación mecánica, con un distress respiratorio severo. Inestable hemodinámicamente, apoyado con aminas. Buen ritmo diurético. Gasometría con alcalosis respiratoria e hipoxemia severa. Rayos x de tórax Lesiones intersticiales extensas bilaterales en ambos campos pulmonares con ligera congestión pulmonar. **Reportado de crítico inestable.**

- Ciudadano cubano de 78 años de edad, residente en el municipio Cárdenas, provincia Matanzas. Antecedentes Patológicos Personales: Hipertensión Arterial, Diabetes Mellitus y Cardiopatía Isquémica. Se encuentra en Terapia Intensiva, afebril, con empeoramiento del cuadro de insuficiencia respiratoria por lo que se intuba y se ventila, en ventilación mecánica, con un distress respiratorio severo. Estable hemodinámicamente. Diuresis escasa. Gasometría con hipoxemia severa. Rayos x de tórax empeoramiento de las Lesiones intersticiales extensas bilaterales en ambos campos pulmonares con áreas de condensación en la base pulmonar derecha. **Reportado de crítico estable.**
- Ciudadano cubano de 65 años de edad, residente en el municipio. Santa Clara, provincia. Villa Clara. Antecedentes Patológicos Personales: Estenosis Aórtica ligera. Se encuentra en Terapia Intensiva, afebril, sedado con trastornos hemodinámicos que necesitó apoyo de aminas, en ventilación mecánica, modalidad controlada de volumen, con distress respiratorio severo. Hemodinámicamente estable. Buen ritmo diurético. Cultivo de secreciones bronquiales con Acinetobacter. Urocultivo con Cándida. Gasometría con hipoxemia moderada. Rayos x de tórax. Lesiones inflamatorias en ambos campos pulmonares a predominio derecho. **Reportado de crítico estable.**
- Ciudadana cubana de 103 años de edad. Municipio Boyeros. Provincia La Habana. Antecedentes Patológicos Personales: Hipertensión Arterial Fractura antigua de cadera operada y Demencia senil. Se encuentra en Terapia Intensiva, afebril, signos de trombosis venosa profunda del miembro superior izquierdo, en ventilación espontánea con oxígenosuplementario. Hemodinámicamente inestable, con apoyo de aminas. Buen ritmo diurético. Gasometría con alcalosis respiratoria. Rayos X de tórax. Mejoría radiológica. Discretas lesiones inflamatorias en ambas bases a predominio izquierdo. **Reportada de crítica inestable.**
- Ciudadana cubana de 78 años de edad. Municipio Playa. Provincia La Habana. Antecedentes Patológicos Personales: Hipertensión Arterial, Diabetes Mellitus, Operada de Fráctura de Cadera y reintervenida el 7 de enero por sepsis. Se encuentra en Terapia Intensiva, afebril, sedada y relajada, en ventilación mecánica, con distress respiratorio moderado. Hemodinámicamente inestable, apoyada con aminas. Disminución del ritmo diurético. Gasometría con acidosis respiratoria e hipoxemia moderada. Rayos X de tórax. Empeoramiento radiológico. Lesiones inflamatorias difusas en ambas bases pulmonares a predominio izquierdo. **Reportada de crítica inestable.**
- Ciudadano cubano de 61 años de edad. Municipio Guanabacoa. Provincia La Habana. Antecedentes Patológicos Personales: Hipertensión Arterial. Se encuentra en Terapia Intensiva, afebril, sedado, en ventilación mecánica, con distress respiratorio moderado. Hemodinámicamente inestable, apoyada con aminas. Disminución del ritmo diurético. Gasometría con hipoxemia moderada. Rayos X de tórax. Lesiones inflamatorias difusas en ambas bases pulmonares a predominio izquierdo. **Reportada de crítico inestable.**
- Ciudadano cubano de 41 años de edad. Municipio Habana del Este. Provincia La Habana. Antecedentes Patológicos Personales: Sano. Se encuentra en Terapia Intensiva, afebril, sedado, en ventilación mecánica, con distress respiratorio ligero. Hemodinámicamente estable. Diuresis conservada. Gasometría dentro de parámetros aceptables Rayos X de tórax. Sin cambios. Lesiones inflamatorias difusas en ambos campos pulmonares. **Reportado de crítico estable.**

- Ciudadano cubano de 77 años de edad. Municipio y Provincia Holguín. Antecedentes Patológicos Personales: Hipertensión Arterial. Se encuentra en la Terapia Intensiva, afebril, pérdida de continuidad de piel en región glútea derecha, se retira sedación, está despertable, continúa con secreciones traqueo bronquiales de moderada cuantía, en ventilación mecánica, con distress respiratorio moderado. Estable hemodinámicamente. Ritmo diurético normal. Gasometría con hipoxemia ligera. Rayos X tórax. Sin cambios. Radiopacidades heterogéneas en menor cuantía en ambos campos pulmonares a predominio de las bases. **Reportado de crítico estable.**
- Ciudadano cubano de 66 años de edad. Municipio Gibara. Provincia Holguín. Antecedentes Patológicos Personales: Hipertensión Arterial y Gota. Se encuentra en la Terapia Intensiva, se retira sedación para ir trabajando en el destete, secreciones bronquiales de cuantía moderada, en ventilación mecánica. Estable hemodinámicamente. Buena diuresis. Gasometría con hipoxemia ligera. Rayos X tórax. Sin cambios. Opacidades extensas bronconeumónicas en 2/3 inferiores de ambos campos pulmonares densas, de aspecto heterogéneo. **Reportado de crítico estable.**
- Ciudadano cubano de 91 años de edad. Residente en el municipio y provincia Guantánamo. Antecedentes patológicos personales: Hipertensión arterial. Se encuentra en la Terapia Intensiva, afebril, sedado, en ventilación mecánica, con distress respiratorio moderado. Hemodinámicamente estable. Buen ritmo diurético. Gasometría con hipoxemia moderada. Rayos X de tórax. Imágenes radiopacas difusas bilaterales heterogéneas y radiopacidad homogénea basal izquierda. **Reportado de crítico estable.**
- Ciudadana cubana de 52 años de edad. Residente en el municipio y provincia Guantánamo. Antecedentes patológicos personales: Sana. Se encuentra en la Terapia Intensiva, afebril, presenta falta de aire y tos, en ventilación mecánica. Hemodinámicamente estable. Buen ritmo diurético. Gasometría dentro de parámetros aceptables. Rayos X tórax. Sin cambios. Radiopacidad heterogénea hilio basal bilateral. **Reportada de crítica estable.**
- Ciudadano cubano de 52 años de edad. Residente en el municipio Palma Soriano, provincia Santiago de Cuba. Antecedentes Patológicos Personales: Hipertensión Arterial. Se encuentra en Terapia Intensiva, afebril, con tendencia a la hipertensión, sedado y relajado, en ventilación mecánica. Estable hemodinámicamente. Buen ritmo diurético. Gasometría con alcalosis respiratoria. Rayos X de tórax. Lesiones inflamatorias difusas en ambos campos pulmonares a predominio izquierdo. **Reportado de crítico estable.**
- Ciudadana cubana de 78 años de edad. Residente en el municipio y provincia Santiago de Cuba. Antecedentes Patológicos Personales: Sana. Se encuentra en Terapia Intensiva, afebril, en ventilación mecánica. Hemodinámicamente estable. Buen ritmo diurético. Gasometría con alcalosis respiratoria. Rayos X tórax. Lesiones inflamatorias difusas en ambos campos pulmonares. **Reportada de crítica estable.**
- Ciudadano cubano de 78 años de edad. Residente en el municipio y provincia Santiago de Cuba. Antecedentes Patológicos Personales: Artritis Gotosa. Se encuentra en Terapia Intensiva, afebril, sin episodios de arritmia, sedado, en ventilación mecánica, con distress respiratorio moderado. Hemodinámicamente estable. Buen ritmo diurético. Gasometría con acidosis metabólica e hipoxemia ligera. Rayos X de tórax. Mejoría radiológica. Lesiones inflamatorias diseminadas en ambos campos pulmonares. **Reportado de crítico estable.**

- Ciudadano cubano de 64 años de edad. Residente en el municipio y provincia Santiago de Cuba. Antecedentes Patológicos Personales: Hipotiroidismo. Se encuentra en Terapia Intensiva, afebril, en ventilación mecánica, con distress respiratorio ligero. Hemodinámicamente estable. Buen ritmo diurético. Gasometría con alcalosis metabólica e hipoxemia ligera. Rayos X de tórax. Lesiones inflamatorias difusas en ambos campos pulmonares, a predominio de hemitórax izquierdo. **Reportado de crítico estable.**

Pacientes en estado grave

- Ciudadano cubano de 58 años de edad, residente en el municipio Colón, provincia Matanzas. Antecedentes Patológicos Personales: Hipertensión arterial, Diabetes Mellitus, Enfermedad Cerebrovascular, Cardiopatía isquémica y Neoplasia de próstata con metástasis en pulmón. Se encuentra en Terapia Intensiva, afebril, con tinte subictérico, con polipnea superficial, ventilando en espontáneo con suplemento de oxígeno. Hemodinámicamente estable. Mejoría de la diuresis. Gasometría con una hipoxemia severa. Rayos x de tórax, Lesiones intersticiales extensas bilaterales en ambos campos pulmonares mezcladas con imágenes en parches que pudieran corresponder con metástasis pulmonares de la neoplasia de próstata. **Reportado de grave.**
- Ciudadano cubano de 67 años de edad, residente en el municipio Matanzas, provincia del mismo nombre. Antecedentes Patológicos Personales: Diabetes Mellitus, Cardiopatía Isquémica y Enfermedad Pulmonar Obstructiva Crónica. Se encuentra en Terapia Intensiva, afebril, se mantiene con toma del estado general, hipoxemia moderada, tendencia a la hipoglicemia, ventilando en espontáneo con suplemento de oxígeno. Hemodinámicamente estable. Diuresis escasas. Gasometría con una hipoxemia moderada. Rayos x de tórax Lesiones intersticiales extensas bilaterales en ambos campos pulmonares. **Reportado de grave.**
- Ciudadano cubano de 67 años de edad. Municipio. Cerro. Provincia La Habana. Antecedentes Patológicos Personales: Hipertensión Arterial y Diabetes Mellitus y Fractura de Cadera. Se encuentra en Terapia Intensiva, afebril, ventilando espontáneamente con oxígeno suplementario. Estable hemodinámicamente. Buen ritmo diurético. Gasometría con alcalosis metabólica e hipoxemia moderada. Rayos X tórax. Mejoría radiológica. Lesiones inflamatorias diseminadas en ambos campos pulmonares. **Reportado de grave.**
- Ciudadana cubana de 48 años de edad. Municipio Centro Habana. Provincia La Habana. Antecedentes Patológicos Personales: Hipertensión Arterial Cardiopatía Isquémica y Obesidad. Se encuentra en Terapia Intensiva, afebril, ventilando espontáneamente con oxígeno suplementario. Hemodinámicamente estable. Disminución del ritmo diurético. Gasometría dentro de parámetros aceptables. Rayos X de tórax. Mejoría radiológica. Lesiones inflamatorias diseminadas en ambos campos pulmonares. **Reportado de grave.**
- Ciudadano cubano, de 46 años de edad. Municipio Plaza de la Revolución. Provincia La Habana. Antecedentes Patológicos Personales: Hipertensión Arterial y VIH. Se encuentra en Terapia Intensiva, afebril, ventilando espontáneamente con oxígeno suplementario. Estable hemodinámicamente. Buen ritmo diurético. Gasometría con hipoxemia moderada. Rayos X de tórax. No lesiones pleuropulmonares. **Reportado de grave.**

- Ciudadano cubano de 45 años de edad. Municipio Guanabacoa. Provincia La Habana. Antecedentes Patológicos Personales: Hipertensión Arterial Diabetes Mellitus y Obesidad. Se encuentra en Terapia Intensiva, afebril, en ventilación espontánea sin oxígeno suplementario. Estable hemodinámicamente. Buen ritmo diurético. Gasometría dentro de parámetros aceptables. Tratamiento el indicado en el protocolo. **Reportado de grave.**
- Ciudadana cubana de 61 años de edad. Municipio Arroyo Naranjo. Provincia La Habana. Antecedentes Patológicos Personales: Hipertensión Arterial Diabetes Mellitus y Obesidad. Se encuentra en Terapia Intensiva, afebril, en ventilación espontánea sin oxígeno suplementario. Estable hemodinámicamente. Buen ritmo diurético. Gasometría dentro de parámetros aceptables. Tratamiento el indicado en el protocolo. **Reportado de grave.**
- Ciudadano cubano, de 55 años de edad. Municipio. Arroyo Naranjo. Provincia La Habana. Antecedentes Patológicos Personales: Hipertensión Arterial, Cardiopatía Isquémica y Obesidad. Se encuentra en Terapia Intensiva, afebril, con ligera polipnea, ventilando en espontánea con oxígeno suplementario. Hemodinámicamente estable. Diuresis adecuada. Gasometría dentro de parámetros aceptables. TAC tórax. Imágenes en brillo deslustrado, compatible con condensaciones inflamatorias en ambos campos pulmonares. **Reportado de grave.**
- Ciudadano cubano de 38 años de edad. Boyeros. La Habana. Antecedentes Patológicos Personales: Diabetes Mellitus y Obesidad. Se encuentra en Terapia Intensiva, afebril, con ligera polipnea, ventilando en espontánea. Hemodinámicamente estable. Diuresis adecuada. Gasometría dentro de parámetros aceptables. Rx de tórax. No lesiones pleuropulmonares. **Reportado de grave.**
- Ciudadano cubano, de 78 años de edad. Municipio. Centro de Habana. Provincia La Habana. Antecedentes Patológicos Personales: Hipertensión Arterial, Cardiopatía Isquémica y Fibrilación auricular. Se encuentra en Terapia Intensiva, afebril, asintomático, en ventilación espontánea con oxígeno suplementario. Estable hemodinámicamente. Buen ritmo diurético. Gasometría con hipoxemia ligera. Rayos X de tórax. Lesiones inflamatorias en bases y periferia de ambos campos pulmonares a predominio izquierdo. **Reportado de grave.**
- Ciudadano cubano de 1 mes de edad. Municipio y Provincia Artemisa. Antecedentes Patológicos Personales: Sano. Se encuentra en Terapia Intensiva, afebril, en ventilación espontánea sin oxígeno suplementario. Estable hemodinámicamente. Diuresis conservada. Gasometría dentro de parámetros aceptables. Rayos X de tórax. Lesiones inflamatorias en base izquierda. **Reportado de grave.**
- Ciudadano cubano de 18 años de edad. Municipio. Cotorro. Provincia. La Habana. Antecedentes Patológicos Personales. Rabdomiosarcoma testicular con metástasis pulmonar y hepática. Se encuentra en Terapia Intensiva, afebril, en ventilación espontánea sin oxígeno suplementario. Estable hemodinámicamente. Diuresis conservada. Gasometría con hipoxemia ligera. Rayos X de tórax. Lesiones inflamatorias para hilar derecha. **Reportado de grave.**
- Ciudadana cubana de 8 años de edad. Municipio Arroyo Naranjo. Provincia La Habana. Antecedentes Patológicos Personales: Linfoma No Hodgkin (diagnosticado hace 2 años). Se

encuentra en Terapia Intensiva, afebril, mejoría clínica, en ventilación espontánea sin oxígeno suplementario. Estable hemodinámicamente. Diuresis conservada. Gasometría dentro de parámetros aceptables. Rayos X de tórax. Negativo. **Reportado de grave.**

- Ciudadano cubano de 1 mes de edad. Municipio Guanabacoa. Provincia La Habana. Antecedentes Patológicos Personales: no refiere. Se encuentra en Terapia Intensiva, afebril, en ventilación espontánea sin oxígeno suplementario. Estable hemodinámicamente. Decapitación de las cifras de hemoglobina se decide transfundir. Diuresis conservada. Gasometría dentro de parámetros aceptables. Rayos X de tórax. Negativo. Tratamiento el indicado en el protocolo. **Reportado de grave.**
- Ciudadana cubana de 5 años de edad. Municipio Manicaragua. Provincia Villa Antecedentes Patológicos Personales: Leucemia Linfocítica Aguda diagnosticada en el mes de noviembre. Se encuentra en Terapia Intensiva, afebril, en ventilación espontánea sin oxígeno suplementario. Estable hemodinámicamente. Diuresis conservada. Rayos X de tórax. Infiltrado inflamatorio en hemitórax derecho. **Reportado de grave.**
- Ciudadano cubano de 73 años de edad. Municipio y Provincia Camaguey. Antecedentes Patológicos Personales: Hipertensión Arterial Insuficiencia Cardíaca, Cardiopatía Isquémica, Cataratas y Obesidad. Se encuentra en la Terapia Intensiva, polipneico, con edemas en miembros inferiores, con tinte icterico y coluria, en ventilación espontánea con suplemento de oxígeno Hemodinámicamente, estable. Buena diuresis. Gasometría dentro de parámetros aceptables. Rayos X Tórax. Aumento del índice cardiorácico, con signos de fibroenfisema pulmonar, con reforzamiento de la trama hilar bilateral y las bases con borramiento del ángulo costo frénico derecho. **Reportado de grave.**
- Ciudadano cubano de 76 años de edad. Municipio. Provincia Las Tunas. Antecedentes Patológicos Personales: Hipertensión Arterial, Epilepsia e Hipotiroidismo. Se encuentra en la Terapia Intensiva, con tos húmeda y decaimiento, en ventilación espontánea con suplemento de oxígeno. Estable hemodinámicamente. Buena diuresis. Gasometría dentro de parámetros aceptables. Rx de tórax. Múltiples opacidades alveolares heterogéneas de límites mal definidos localizados en región basal derecha y parahilar periférica izquierda de aspecto inflamatorio. **Reportada de grave.**
- Ciudadano cubano de 79 años de edad. Residente en el municipio y provincia Santiago de Cuba. Antecedentes patológicos personales: Hipertensión Arterial, Insuficiencia Cardíaca, Fibrilación Auricular y Colitis. Se encuentra en la Terapia Intensiva, afebril, ventilando espontáneamente con suplemento de oxígeno. Hemodinámicamente estable. Diuresis conservada. Gasometría con hipoxemia moderada. Electrocardiograma Fibrilación auricular crónica. Rayos X de tórax. Lesiones inflamatorias bibasales y congestión pulmonar. **Reportado de grave.**
- Ciudadano cubano de 72 años de edad. Residente en el municipio y provincia Santiago de Cuba. Antecedentes patológicos personales: Hipertensión Arterial. Se encuentra en la Terapia Intensiva, afebril, con polipnea, ventilando espontáneamente con suplemento de oxígeno. Estable hemodinámicamente. Diuresis conservada. Gasometría con hipoxemia ligera. Electrocardiograma Fibrilación auricular crónica. Rayos X de Tórax. Ensanchamiento del mediastino de aspecto vascular, radiopacidad heterogénea parahilar bilateral, cisuritis. **Reportado de grave.**

- Ciudadana cubana de 92 años de edad. Residente en el municipio y provincia Guantánamo. Antecedentes patológicos personales: Cardiopatía Isquémica y Enfermedad Pulmonar Obstructiva Crónica. Se encuentra en la Terapia Intensiva, afebril, presenta ligera falta de aire, ventila espontáneamente con suplemento de oxígeno. Hemodinámicamente estable. Diuresis conservada. Gasometría con alcalosis respiratoria. Rayos X de Tórax. Imágenes radiopaca homogénea hilio basal derecha con signos de atrapamiento de aire, fibroenfisema pulmonar y bronquiectasia bilateral. **Reportada de grave.**
- Ciudadana cubana de 92 años de edad. Residente en el municipio y provincia Guantánamo. Antecedentes patológicos personales: Hipertensión Arterial, Insuficiencia cardíaca, Asma Bronquial, Demencia Senil y Cáncer de Mama en estudio. Se encuentra en la Terapia Intensiva, afebril, con mejoría clínica sin falta de aire y tos, ventilando espontáneamente con suplemento de oxígeno. Estable hemodinámicamente. Diuresis conservada. Gasometría con ligera hipoxemia. Rayos X de Tórax. Sin cambios. Con imagen radiopaca homogénea hiliobasal derecha con borramiento de los senos costofrénicos y cardiofrénicos a ese nivel que ascienden hasta el tercio medio del pulmón derecho. **Reportada de grave.**



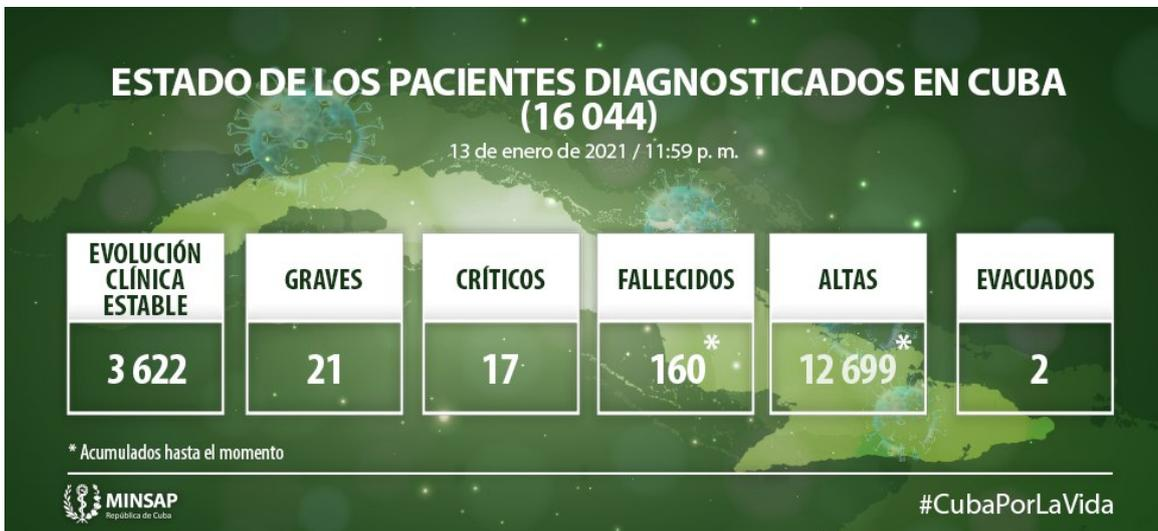

<https://www.radiohc.cu/index.php/noticias/nacionales/244591-cuba-confirma-505-nuevos-casos-con-covid-dos-fallecidos-y-221-altas-medicas-fotos>



Radio Habana Cuba